



Nuevo número de la REVISTA ESPAÑOLA DE ENFERMEDADES DIGESTIVAS (REED) Vol.110, Número 7, julio 2018

ARTÍCULO DESTACADO

En este número de la Revista destacamos el original **“Inserción de prótesis pancreáticas tras la canulación involuntaria con guía del Wirsung en la CPRE”** cuyos autores son Jesús García-Cano, Miriam Viñuelas Chicano, María del Moral Martínez y cols.

En los intentos de canulación del colédoco durante la colangiopancreatografía retrógrada endoscópica (CPRE) la guía puede entrar en el conducto pancreático. Los autores estudian la tasa de canulación coledociana y de pancreatitis post-CPRE cuando en la primera ocasión en que la guía pasó al conducto pancreático de forma involuntaria se insertó una prótesis pancreática. En un grupo de 154 CPRE se insertaron 46 prótesis pancreáticas y en estos casos el colédoco se canuló en el 95,6% de las ocasiones. Se realizaron un 45,6% de esfinterotomías pancreáticas. Hubo un 2,17% de pancreatitis leves. La mayoría de las prótesis se expulsaron de forma espontánea. Como conclusión, la inserción de una prótesis pancreática plástica cuando la guía ha pasado al conducto pancreático de forma involuntaria en los intentos de canulación del colédoco ayuda a canular la vía biliar en la mayoría de las ocasiones, sin efectos adversos.

EDITORIAL

Prótesis pancreáticas en la CPRE, ¿en qué punto estamos?

Francisco Pérez Roldán, Pedro González Carro

ORIGINALES

Inserción de prótesis pancreáticas tras la canulación involuntaria con guía del Wirsung en la CPRE

Jesús García-Cano, Miriam Viñuelas Chicano, María del Moral Martínez, Marta Muñiz Muñoz, Claudio Murillo

Matamoros, Miguel Suárez Matías, Laura Valiente González, Teresa Martínez Pérez, Raquel Martínez Fernández, Carmen Julia Gómez Ruiz, José Ignacio Pérez García, Julia Morillas Ariño

HLA-DQ distribution and risk assessment of celiac disease in a Spanish center

Eva Martínez-Ojinaga, Manuel Molina, Isabel Polanco, Elena Urcelay, Concepción Núñez

Metformin modifies glutamine metabolism in an in vitro and in vivo model of hepatic encephalopathy

Antonio Gil-Gómez, Ana Isabel Gómez-Sotelo, Isidora Ranchal, Ángela Rojas, Marta García-Valdecasas, Rocío Muñoz-Hernández, Rocío Gallego-Durán, Javier Ampuero, Manuel Romero Gómez

Relevancia clínico-endoscópica de las captaciones incidentales colónicas en PET-TAC

Carmen Garrido Durán, María Antonia Payeras Capó, Carmen García Caparrós, Marta Giménez García, Jaime Daumal Domenech

Factores asociados a complicaciones en las dilataciones esofágicas endoscópicas

Harold Eduardo Benites Goñi, Ronald Arcana López, Katherine Yelenia Bustamante Robles, Aurora Burgos García, Luis Cervera Caballero, Augusto Vera Calderón, Milagros Dávalos Moscol

EUS-FNA cytological material from pancreatic lesions: the expression of cathepsins and its predictive value of malignancy

Manuela Roger, Juan Martínez, Gloria Peiró, Jose Ramón Aparicio, Francisco Ruiz, Luís Compañy, Juan Antonio Casellas

Resultados a largo plazo del tratamiento con linaclotida en el síndrome de intestino irritable tipo estreñimiento

Fernando Geijo Martínez, Ana Sánchez Garrido, Héctor Marcos Prieto, Concepción Piñeiro Pérez, Ana Beatriz Prieto Bermejo, Alberto Álvarez Delgado, Antonio Velasco Guardado, Antonio Rodríguez Pérez

ARTÍCULO ESPECIAL

Recomendaciones para la elaboración e interpretación de informes genéticos en enfermedad celíaca

Concepción Núñez, José Antonio Garrote, Eduardo Arranz, José Ramón Bilbao, Fernando Fernández Bañares, Juana Jiménez, Teresa Perucho, Eva Ruiz Casares, Félix Sánchez-Valverde, Juan I. Serrano

IMAGEN EN PATOLOGÍA DIGESTIVA

Quiste biliar tipo V con cistolitiasis

Martín Bailón Cuadrado, Pilar Pinto Fuentes, David Pacheco Sánchez, Trinidad Escudero Caro

CASOS CLÍNICOS

Peroral endoscopic myotomy in pediatric jackhammer esophagus

Rosa Isabel Ramos, Martin Guidi, María Hisae Kakisu, Ana Marcela Rocca, Paulo Sakai

Debut de sarcoidosis simulando una metástasis hepática única

Carmelo Diéguez Castillo, Alicia Martín-Lagos Maldonado, Rosa María Ríos Pelegrina, María del Mar Díaz Alcázar, Amparo Roa Colomo, Elena Ruiz Escolano

CARTAS CIENTÍFICAS

El valor añadido de la CRM previa a la CPRE en el manejo de la coledocolitiasis

Jesús Espinel Díez, María Eugenia Pinedo, Belén Bernad

Intramural esophageal dissection. A rare occurrence in pediatric eosinophilic esophagitis

Susana Castaninha, Joao Lopes, Ana Isabel Lopes

Fiabilidad de los criterios de malignidad para el tumor papilar mucinoso intraductal. ¿Fe ciega en las guías de consenso?

Juan Carlos Sebastián Tomás, Carmen Payá Llorente, Inmaculada Ortiz Tarín

Estudio de masa pancreática: no todo es lo que parece

Irene Andaluz García, Cristina Suárez Ferrer, Pedro Mora Sanz

Informe de un caso: eosinofilia esofágica asintomática tras esofagitis por virus herpes simple. Controversias en la actitud terapéutica

Ainara Iriarte Rodríguez, Itziar Frago Marquínez, Gina Patricia de Lima Piña

Cellulase, Coca-Cola®, pancreatin and ursodeoxycholic acid in the dissolution of gastric bezoars: why not all together?

Antonio Cerezo Ruiz, José Luis Domínguez Jiménez, Antonio Uceda-Vaño

REED vol.110, N°7
Julio, 2018

ACCESO A REVISTA

REVISTA ESPAÑOLA DE
ENFERMEDADES DIGESTIVAS
The Spanish Journal of Gastroenterology

100 AÑOS
1918-2018

CENTENARIO REED,
¡FELICIDADES!

¡NUEVO DISEÑO!

www.reed.es

NUEVAS NORMAS EDITORIALES REED

La Revista Española de Enfermedades Digestivas acaba de actualizar sus normas de

publicación editorial. Entre las principales novedades destaca el aumento en el tipo de artículos que pueden enviarse (ahora también Originales y Revisiones breves). Te invitamos a consultarlas [AQUÍ](#).



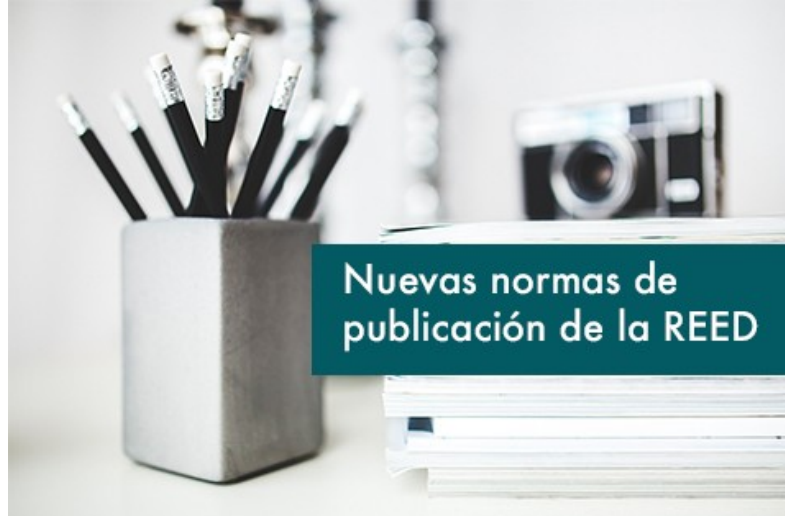

REVISTA ESPAÑOLA DE
ENFERMEDADES DIGESTIVAS
The Spanish Journal of Gastroenterology

Nuevo factor de impacto REED: 1,632 (JCR)

Revista de Ap. Digestivo en español con mayor FI



Enviado a Irodrigosaez@gmail.com por *Revista Española de Enfermedades Digestivas* <reed@sepd.es>

Si quiere dejar de recibir mensajes pinche [aquí](#)