

REVISTA ESPAÑOLA DE

ENFERMEDADES DIGESTIVAS

The Spanish Journal of Gastroenterology

100 AÑOS 1918-2018

Órgano de expresión científica de:
Sociedad Española de Patología Digestiva (SEPD)
Sociedad Española de Endoscopia Digestiva (SEED)
Asociación Española de Ecografía Digestiva (AEED)

Factor de Impacto (2016):
JCR: 1,401 (Q4) / SJR: 0,34 (Q3)

www.reed.es
(Open Access)



Nuevo número de la REVISTA ESPAÑOLA DE ENFERMEDADES DIGESTIVAS (REED)
Vol.110, Número 8, agosto 2018

ARTÍCULO DESTACADO

En este número de la Revista destacamos el artículo original “**Endoscopic ultrasound cytologic brushing vs endoscopic ultrasound - fine needle aspiration for cytological diagnosis of cystic pancreatic lesions. A multicenter, randomized open-label trial**”, cuyos autores son José Lariño-Noia, Daniel de la Iglesia, Julio Iglesias-García y cols.

La incidencia de las lesiones quísticas pancreáticas en población asintomática está aumentando. Se están optimizando las técnicas mediante ecoendoscopia para obtención de material representativo para su diagnóstico, lo cual tiene un impacto decisivo en el manejo de esta patología, en un órgano complejo como el páncreas.

EDITORIAL

Cepillado de la pared del quiste. Explorando los límites de la citología

Belén Martínez Moreno, José Ramón Aparicio Tormo

ORIGINALES

Endoscopic ultrasound cytologic brushing vs endoscopic ultrasound - fine needle aspiration for cytological diagnosis of cystic pancreatic lesions. A multicenter, randomized open-label trial

José Lariño-Noia, Daniel de la Iglesia, Julio Iglesias-García, Manuel Macías, Aurelio López Martín, María Luisa Legaz, Juan Vila, Antonio Reyes, Ihab Abdulkader, J. Enrique Domínguez-Muñoz

Análisis retrospectivo en pacientes con cáncer de vesícula biliar: tratamiento quirúrgico y supervivencia en función del estadio tumoral

Iago Justo, Alberto Marcacuzco, Oana-Anisa Nutu, Alejandro Manrique, Jorge Calvo, Óscar Caso, Félix Cambra, Álvaro García-Sesma, Luis Carlos Jiménez-Romero

Diez años de seguimiento de la cohorte española del estudio Europeo PreventCD: lecciones aprendidas

Paula Crespo Escobar, Gemma Castillejo, Eva Martínez-Ojinaga, Ester Donat, Isabel Polanco, María Luisa Mearin, Carmen Ribes-Koninckx

Self-expandable metal stents are a valid option in long-term survivors of advanced esophageal cancer

Eduardo Rodrigues-Pinto, Pedro Pereira, Todd H. Baron, Guilherme Macedo

El diclofenaco rectal no previene la pancreatitis post-CPRE en pacientes consecutivos de alto y bajo riesgo

Lourdes del Olmo Martínez, Benito Velayos Jiménez, Ana Almaraz Gómez

Endoscopic ultrasound (EUS) guided fine needle biopsy (FNB) with the Procore™ needle provides inadequate material for the histological diagnosis of early chronic pancreatitis

Julio Iglesias García, José Lariño-Noia, Ihab Abdulkader Nallib, Björn Lindkvist, J. Enrique Domínguez-Muñoz

ARTÍCULO ESPECIAL

Revisión de las perforaciones duodenales tras colangiopancreatografía retrógrada endoscópica en el Hospital Puerta de Hierro de 1999 a 2014

Elena Jiménez Cubedo, Javier López Monclús, José Luis Lucena de la Poza, Natalia González Alcolea, Pablo Calvo Espino, Arturo García Pavia, Víctor Sánchez Turrión

IMAGEN EN PATOLOGÍA DIGESTIVA

Ictericia indolora como debut de adenocarcinoma pulmonar

Irene Andaluz García, Irene González Partida, Javier Lucas Ramos, Jorge Yebra Carmona

CASOS CLÍNICOS

Trasplante hepático en hemofilia A y enfermedad de von Willebrand tipo 3. Manejo perioperatorio y evolución postrasplante

Cristina Alonso Madrigal, Manuela Dobón Rebollo, Viviana Laredo de la Torre, Luis Palomera Bernal, Francisco Agustín García Gil

La papilomatosis biliar difusa puede recidivar después del trasplante hepático en ausencia de focos de carcinoma infiltrante

Óscar Caso Maestro, Iago Justo Alonso, Yolanda Rodríguez Gil, Alberto Marcacuzco Quinto, Jorge Calvo Pulido, Carlos Jiménez Romero

Keriorrea (diarrea cérea), un nuevo signo a tener en cuenta

Antonio M.^a Caballero-Mateos, Antonio Damián Sánchez-Capilla, Eduardo Redondo-Cerezo

Síndrome de Sweet tras inicio de vedolizumab en paciente con enfermedad de Crohn

Blanca Martínez Andrés, Violeta Sastre Lozano, José Francisco Sánchez Melgarejo

Dispepsia, dispepsia funcional y criterios de Roma IV

Antonio M.^a Caballero-Mateos, Eduardo Redondo Cerezo

Neumoperitoneo secundario a neumatosis quística intestinal asociado a inhibidores de la tirosina quinasa

Alicia Martín-Lagos Maldonado, Cristina Lozano Cejudo, Antonio Sáenz Lozano

Adenoma tubular de íleon como causa de sangrado intestinal bajo en lactante menor

Robin Germán Prieto, Manuel Alejandro Mahler, Gustavo Vidales

Neoplasia intraepitelial anal en pacientes de riesgo: ¿cómo y a quién realizar un programa de cribado?

Boris Revollo, Sebastián Videla, David Parés

www.reed.es

NUEVAS NORMAS EDITORIALES REED

La Revista Española de Enfermedades Digestivas acaba de actualizar sus normas de publicación editorial. Entre las principales novedades destaca el aumento en el tipo de artículos que pueden enviarse (ahora también Originales y Revisiones breves). Te invitamos a consultarlas [AQUÍ](#).



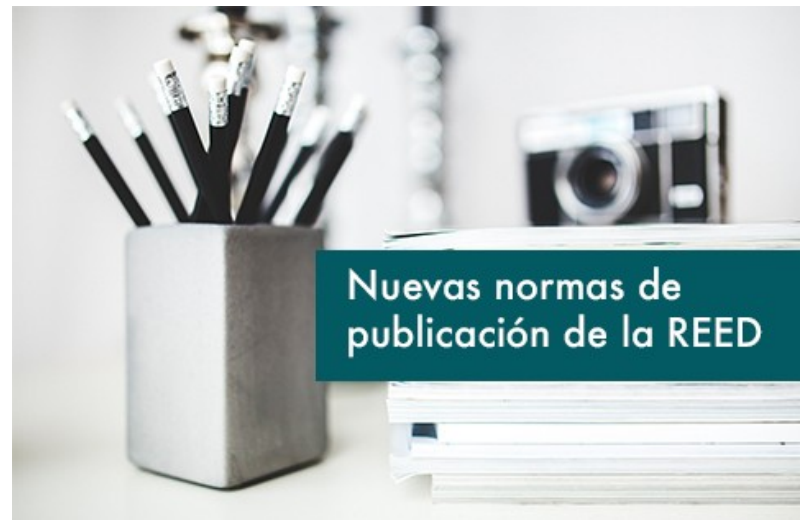

REVISTA ESPAÑOLA DE
ENFERMEDADES DIGESTIVAS
The Spanish Journal of Gastroenterology

Nuevo factor de impacto REED: 1,632 (JCR)
Revista de Ap. Digestivo en español con mayor FI



Enviado a Irodrigosaez@gmail.com por *Revista Española de
Enfermedades Digestivas* <reed@sepd.es>

Si quiere dejar de recibir mensajes pinche [aquí](#)