



REVISTA ESPAÑOLA DE

ENFERMEDADES DIGESTIVAS

The Spanish Journal of Gastroenterology

Órgano de expresión científica de:

Sociedad Española de Patología Digestiva (SEPD)

Sociedad Española de Endoscopia Digestiva (SEED)

Asociación Española de Ecografía Digestiva (AEED)

Factor de impacto (2017):
JCR:1,632 (Q4) / SJR: 0,417 (Q3)

www.reed.es
(Open Access)



Nuevo número de la REVISTA ESPAÑOLA DE ENFERMEDADES DIGESTIVAS (REED)

Vol.110, Número 12, diciembre 2018

ARTÍCULO DESTACADO

En este número de la Revista destacamos la revisión “[Documento de consenso sobre las dietas de exclusión en el síndrome del intestino irritable \(SII\)](#)”, cuyos autores son Francesc Casellas, Rosa Burgos, Ascensión Marcos y cols. Ha sido elaborado por distintas sociedades científicas (SEPD, FEAD, SENPE, FESNAD, SEÑ, SEEN, SEGHP, SEDCA y ADENYD).

El síndrome del intestino irritable es un trastorno funcional digestivo muy prevalente en el que, aparte del farmacológico, el tratamiento dietético y la adquisición de hábitos saludables son básicos para su control.

EDITORIAL

[Colangioscopia: ver para creer, ver para saber, ver para curar](#)

Sarbelio Rodríguez Muñoz

ORIGINALES

[Single-operator cholangiopancreatography in pancreatobiliary diseases: clinical experience in a tertiary referral hospital](#)

Vicente Pons Beltrán, Noelia Alonso-Lázaro, Rodrigo Mansilla-Vivar, Esteban Sáez González, Marta Ponce Romero, Lidia Argüello-Viudez, David Ramos Soler, Judith Pérez Rojas, James Leathers, Marco Bustamante Balen, Vicente Pons- Beltrán

[Appropriateness of the use of proton pump inhibitors in the Emergency Department of a Spanish university hospital](#)

Beatriz Granero-Melcon, Ignacio Morrás, Miguel Galán-DeJuana, Francisco Abad-Santos

Linfomas de colon: análisis de nuestra experiencia en los últimos 23 años

Verónica Martín Domínguez, Jorge Mendoza, Ariel Díaz Menéndez, Magdalena Adrados, José Andrés Moreno Monteagudo, Cecilio Santander,

Intraductal papillary mucinous neoplasm (IPMN) of the pancreas: clinicopathological features and long-term outcomes following a pancreatectomy

Javier Antoñanzas, Javier A. Cienfuegos, Luis Hurtado-Pardo, Pablo Panadero, Alberto Benito, Fernando Pardo, Fernando Rotellar, Pablo Martí-Cruchaga, Gabriel Zozaya, Víctor Valentí, José Luis Hernández Lizoain

The role of pancreatic juice cytology in the diagnosis of pancreatic intraductal papillary mucinous neoplasm

Mohammed Tag-Adeen, Eisuke Ozawa, Kumi Ogihara, Shinichi Iwatsu, Yuko Akazawa, Ken Ohnita, Tomohiko Adachi, Yori-hisa Sumida, Kazuhiko Nakao

Supervivencia del injerto tras trasplante hepático: aproximación a un nuevo índice de riesgo español

Juan José Araiz Burdio, María Trinidad Serrano Aulló, Agustín García Gil, Ana Pascual Bielsa, Alberto Lue, Sara Lorente Pérez, Beatriz Villanueva Anadón, Miguel Ángel Suárez Pinilla

REVISIÓN

Manometría anorrectal de alta resolución y de alta definición: redescubriendo la función anorrectal

Constanza Ciriza de los Ríos, Miguel Mínguez, Jose María Remes-Troche, Glòria Lacima

ARTÍCULO ESPECIAL

Documento de consenso sobre las dietas de exclusión en el síndrome del intestino irritable (SII)

Francesc Casellas, Rosa Burgos, Ascensión Marcos, Javier Santos, Constanza Ciriza de los Ríos, Álvaro García Manzanares, Isabel Polanco, María Puy Portillo, Antonio Villarino, Beatriz Lema Marqués, María del Carmen Vázquez Alférez

IMAGEN EN PATOLOGÍA DIGESTIVA

Treatment of gastric GIST using endoscopic techniques combined with the application of endoloop and intralesional cyanoacrylate in a non-surgical patient

Gabriel Mosquera-Klinger, Carlos de la Serna Higuera, Manuel Pérez-Miranda

CASOS CLÍNICOS

Complete resolution of dysphagia after sequential Polyflex™ stenting in a case of

recurrent anastomotic stenosis in an adult with congenital esophageal atresia

Andrés José del Pozo-García, Carlos Piedracoba-Cadahia, Fernando Sánchez-Gómez, José Carlos Marín-Gabriel, Sarbelio Rodríguez-Muñoz

Endoscopic submucosal hydro-dissection as a rescue treatment of a large recurrent lateral spreading tumor in an ileorectal anastomosis

Joaquín Rodríguez Sánchez, Mónica Sánchez Alonso, José Olmedo Camacho

CARTAS CIENTÍFICAS

Un nuevo caso de pseudoaneurisma de la arteria hepática derecha secundario a colecistectomía laparoscópica

Guido Villa-Gomez, Manuel Alejandro Mahler, Dante Manazzoni

Colección abdominal gigante: cuando no todo es lo que parece

Carlos Ortiz Moyano, Juan Martín Guerrero, María Rojas Feria

Comentario al caso “Apendicitis aguda tras resección submucosa endoscópica de pólipo colónico”

Alberto Herreros de Tejada, José Santiago García

Diverticulitis de Meckel: manejo laparoscópico

Rosa Martí Fernández, Carlos León Espinoza, Rocío Tonazzi Zorrilla

Presentación de nuevo caso de endometriosis ileocecal infiltrativa, una entidad probablemente infradiagnosticada

Alberto Marqués Ruiz, Sergio Cámara Baeza, Yéssica Sánchez Santos

Crohn's disease and cystic fibrosis: there is still a lot to learn

Claudio Trigo Salado, Eduardo Leo Carnerero, María Dolores de la Cruz Ramírez

REED vol.110, N°12
Diciembre, 2018

ACCESO A REVISTA



100
AÑOS
1918-2018

CENTENARIO REED,
¡FELICIDADES!

www.reed.es

CENTENARIO REED: 100 AÑOS DE PORTADAS

Las portadas de la Revista Española de Enfermedades Digestivas, recopiladas con motivo de su centenario (1918-2018), dan fe de la evolución de la publicación, que ha ido consolidando su propia identidad entre la comunidad científica. [VER VÍDEO.](#)



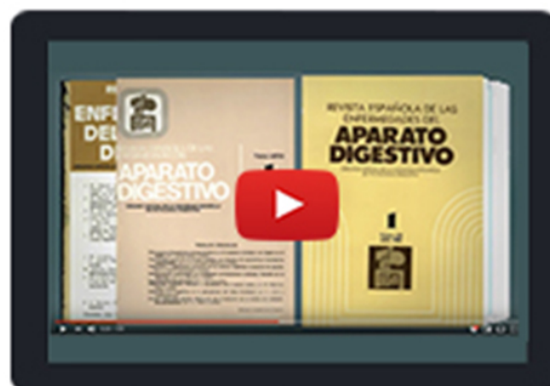

Ejemplar Conmemorativo
REED (1918-2018)
Homenaje a su primer centenario

Enviado a Irodrigosaez@gmail.com por *Revista Española de Enfermedades Digestivas* <reed@sepd.es>
Si quiere dejar de recibir mensajes pinche [aquí](#)